インフルエンザ脳症

- ・目変な動き
- ・はき気
- ・ウトウト
- ・呼吸変
- ・手足変な動き

脳圧亢進



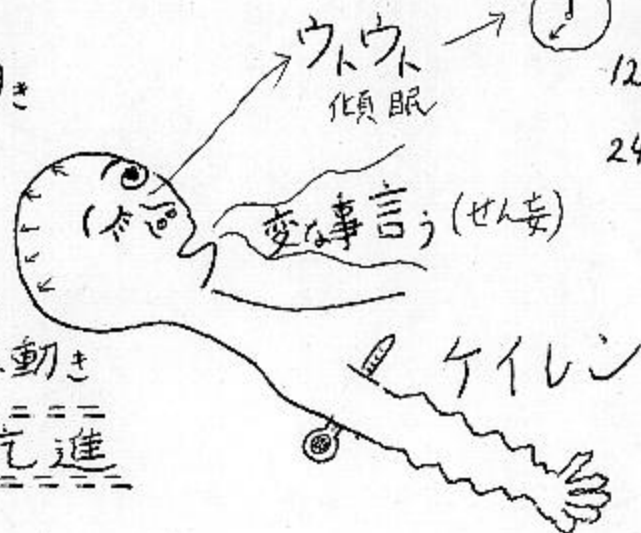

1時間
↓
12時間
↓
24時間

診断

診断
迅速キット

陰性になることも...
アテにならず

ウイルス
分離
でされはいい

CT
しっかり分る!

MRI 脳波

MRI

血小板↓
GOT, GPT↑
CK↑クレアチニン↑
アンモニア↑

2才までの子
死 または 後遺症
1日半とテンポ早い

症候

- ・脳浮腫
- ・出血性ショック
- ・ひどいケイレン



治療

- ・タミフル
- ・ステロイド
- ・ガンマークロブリン

ルート

